

Atypické kotvení gingivální epitézy (Kazuistika)

Kadlec Z.

Klinika zubního lékařství LF UP a FN, Olomouc

Souhrn

Sdělení demonstrouje ošetření šestnáctileté pacientky, která při dopravní nehodě utrpěla poranění sestávající se z luxace zubů 13, 12, 11, 21 a ztrátové zlomeniny processus alveolaris maxilae, dentálními implantáty, fixním můstekem a silikonovou gingivální epitézou. Byla řešena nepříznivá pozice fixtur implantátů, vedoucí k vytvoření atypické konstrukce fixního můstku a zhotovení námi navrženého speciálního retenčního zařízení gingivální epitézy.

Klíčová slova: atypické kotvení gingivální epitézy – fixní můstek – dentální implantáty

Kadlec Z.: Atypical Anchoring of Gingival Epithesis

Summary: This paper demonstrates the treatment 16 year female patient who suffered an injury consisting of teeth 13, 12, 11 and 21 luxation and loss-making fracture of upper jaw by means of dental implants, fixed bridge and silicon gingival epithesis. The unfavorable position of implant fixtures leading to formation of an atypical construction of fixed bridge was solved by a special retention device of gingival epithesis the authors suggested.

Key words: atypical anchoring of gingival epithesis – fixed bridge – dental implants

Prakt. zub. Lék., roč. 56, 2008, č. 2, s. 23–26.

ÚVOD

Proteické ošetření ve frontálním úseku horní čelisti klade vysoké nároky na estetický výsledek. Tento problém je zdůrazněn při použití dentálních implantátů. Základem úspěchu je správné vyhledání horního rezákového bodu a vyrovnání se s problémem tzv. červené a bílé estetiky. V případě implantologické terapie spočívají příčiny těchto problémů ve tvarech krčkových partií suprakonstrukce, které neodpovídají tvaru anatomickému a způsobují vznik volných prostor mezi suprakonstrukcí a alveolárním hřebenem. Tyto prostory musí zůstat zachovány pro umožnění dokonalého čištění.

Gingivální epitéza, jakožto praktická protetická pomůcka, řeší estetické a funkční problémy pacientů po implantologické nebo parodontologické léčbě.

KAZUISTIKA

Šestnáctiletá pacientka byla ve čtrnácti letech věku sražena automobilem, došlo k luxaci zubů 13, 12, 11, 21 a ztrátové fraktuře alveolárního výběžku stejného rozsahu (obr. 1). Defekt byl ošet-

řen esteticky a funkčně nevyhovující částečnou snímací náhradou. Navrhli jsme zavedení implantátů a nové protetické ošetření fixním můstekem. Vzhledem k věku pacientky jsme zhotovili RTG snímek ruky a konzultovali tento případ s ortodontistou pro zjištění, zdali je ukončen růstový spurt.



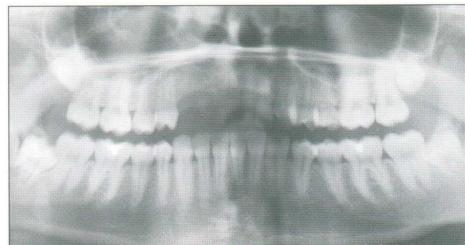

Obr. 1. RTG snímek výchozího stavu.

Po vyšetření nabídky alveolární kosti byla nejprve provedena augmentace alveolu pomocí dvou autogenních kostních štěpů z oblasti bradového výběžku dolní čelisti a jejich fixace miniplatovými šroubkami (obr. 2).



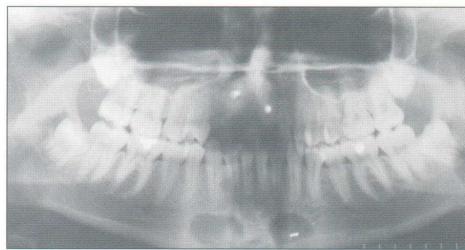

Obr. 2. RTG po augmentaci. V bradové části mandibuly jsou zřetelná odběrová místa kostních štěpů. V levém odběrovém místě byla založena špička kostního vrtáku. Nebyla nalezena.

Po půl roce byly zavedeny tři šroubové implantáty Timplant do oblasti 13, 11, 21. Pro částečnou resorpci kostních štěpů bylo nutno zavést implantáty na pozici 13 a 11 palatinálně od hřebenové linie (obr. 3). Po šestiměsíční osteointegraci následovalo protetické ošetření (obr. 4).



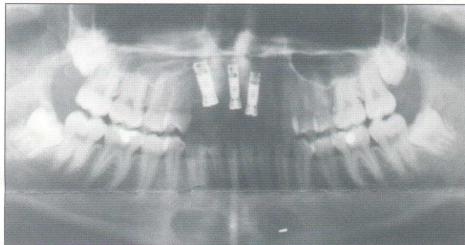

Obr. 3. RTG po implantaci. Nápadná je disparaleita os jednotlivých fixtur, která ztěžovala dosažení paralelosti os budoucích pilířových konstrukcí můstku.



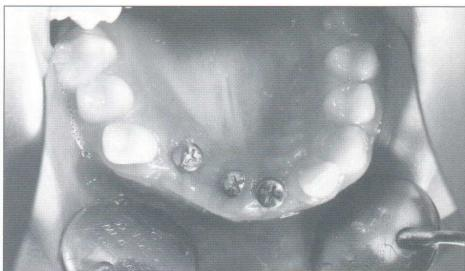

Obr. 4. Stav po osteointegraci a zavedení vhojovacích válečků. Zřetelná je nevhodná palatinální pozice implantátů reg. 13 a 11.

Byl zhotoven otisk uzavřenou otiskovací metodou, provedena registrace mezičelistních vztahů a vyhledání horního řezákového bodu skusovou šablounou. Následovalo vymodelování voskového přetvaru konstrukce fixního můstku. Bylo zřejmé,

že plánovanou gingivální epitézu nebudeme moct kotvit do mezizubních prostor, tak jak je obvyklé. Proto byla konstrukce opatřena námi navrženými kulovitými výběžky v místě interdentálních papil zubů 13 a 12, 12 a 11, 11 a 21. Tyto výběžky slouží jako patrice pro retenci epitézy, jak ukazuje schematický nákres a fotografie detailu patric na pracovním modelu (obr. 5, obr. 6).

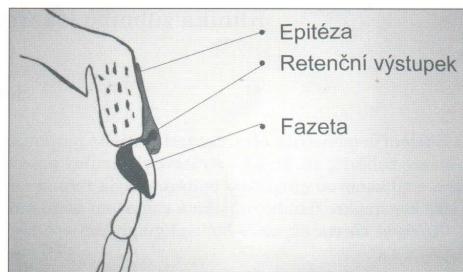

Obr. 5. Schéma retenčního mechanismu epitézy.



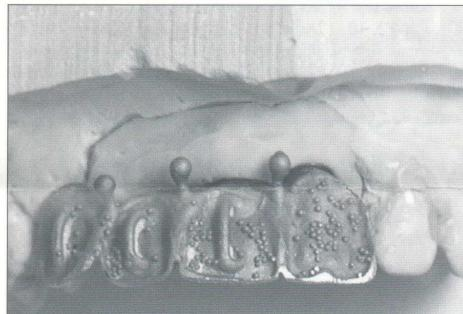

Obr. 6. Detail výstupků na modelu.

Palatinální pozice implantátů, a tudíž nedostatek místa v maximální interkuspidaci, výrazně ovlivnily modelaci palatinálních ploch můstku, znemožňující jejich fazetování. Poté byl voskový předtvář zatmelen a odlit. Jako konstrukční ma-



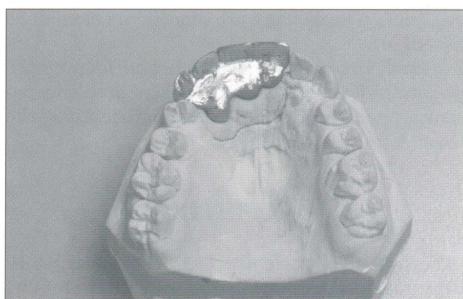

Obr. 7. Palatinální plocha na modelu.

teriál byla použita kobaltchromová slitina Remanium Star. Fazetovacím materiélem bylo kompozitum Signum (obr. 7 – obr. 10).



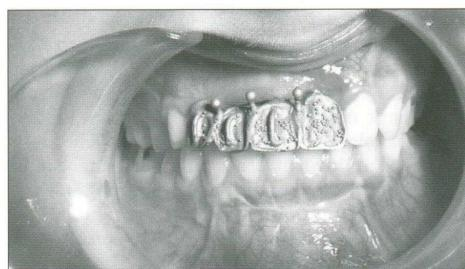

Obr. 8. Zkouška konstrukce v ústech.



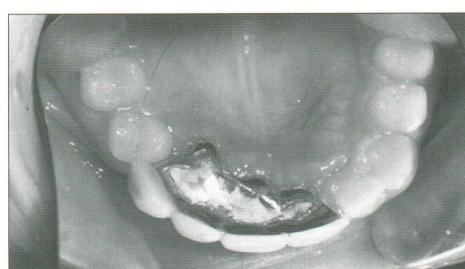

Obr. 9. Fazetovaná konstrukce, palatinální pohled.



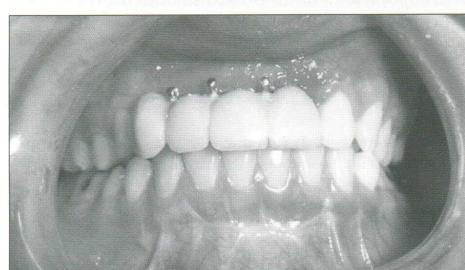

Obr. 10. Pohled zepředu.

Po provizorní fixaci můstku byl proveden otisk v perforované individuální lžici na zhotovení pracovního modelu pro výrobu epitézy. Labiální plocha byla otištěna adiční silikonovou hmotou konzistence light body (obr. 11), palatinální plocha, tzv. palatinální blok, byla otištěna rovněž tradičním silikonem konzistence heavy body. Můstek jsme po otištění sejmuli a odeslali společně s otisky do laboratoře.

Po vyjmutí z úst byly oba díly slepeny cyanoakrylátovým lepidlem a byl odlit pracovní model ze sádry IV. typu (stone), otisk patric pryskyřicí Pattern resin. Na pracovním modelu jsme zakres-



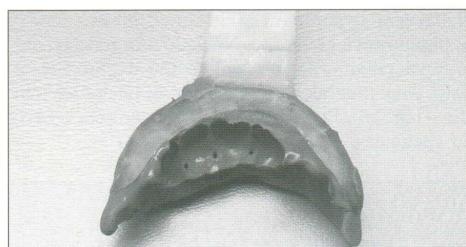

Obr. 11. Vestibulární otisk v individuální lžici.



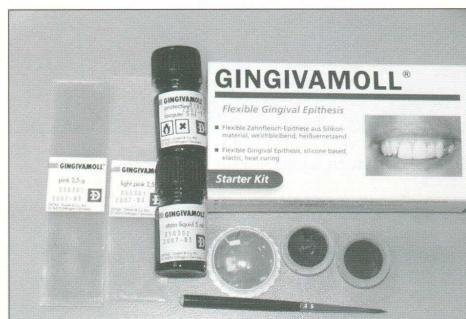

Obr. 12. Materiál pro výrobu epitézy.

lili hrance rozsahu epitézy a byla provedena její modelace ve vosku. Následovalo zatmelení pracovního modelu s voskovým přetvarem do kyvety, vyplavení vosku a její izolace. Jako materiál epitézy byl zvolen silikonový preparát Gingivamoll (obr. 12).

Materiál byl do kyvety nanesen po vrstvách podle barevných požadavků. Proběhlo lisování. Po pomalém dosažení tlaku 40 barrů byla kyveta v lisu ponechána 10 minut. Poté jsme kyvetu umístili do polymerátoru, kde proběhla třicetiminutová polymerace při teplotě 150 stupňů Celsia. Chladnutí kyvety probíhalo na vzduchu. Po dekyvetaci byly přebytky odstraněny skalpelem. Před finálním nalakováním epitézy jsme provedli její



Obr. 13. Epitéza před nasazením na můstek.

dobarvení a doplnění speciálních efektů (cévky a pigmentové skvrnky). Následovala patnáctiminutová polymerace při teplotě 130 stupňů Celsia. Poté jsme můstek a epitézu předali pacientce (obr. 13 – obr. 16). Pacientka byla s výsledkem ošetření spokojená.



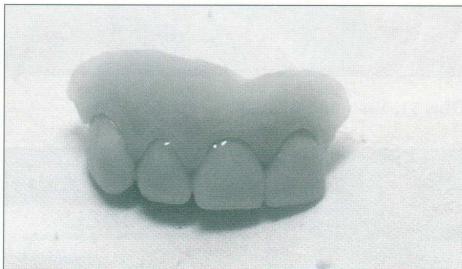

Obr. 14. Epitéza nasazená na můstku.



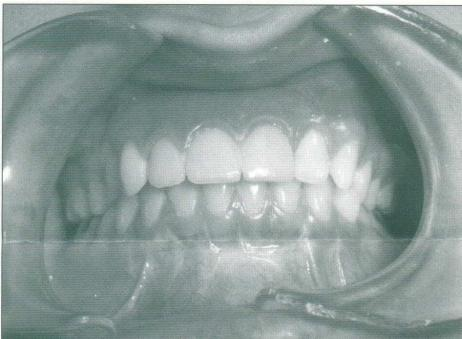

Obr. 15. Po fixaci v ústech.



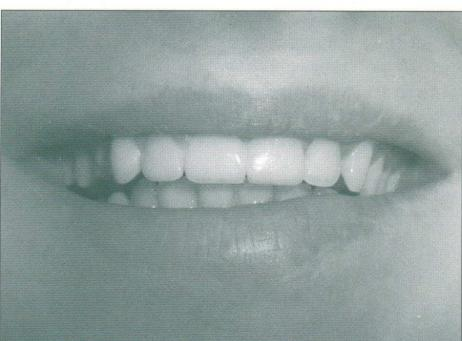

Obr. 16. Při úsměvu.

Hygienická instruktáž spočívala ve vysvětlení techniky čištění můstku a péče o epitézu. Ta by se měla po jídle opláchnout teplou vodou, umýt mydlem a na noc dávat do vodného roztoku jedlé sody. Před nasazením by se měla vždy navlhčit.

První kontrolu jsme provedli za měsíc po fixaci, poté jednou za půl roku. Epitéza po roce a půl používání již byla barevně a funkčně nevyhovující. Došlo k natření a roztržení okrajů epitézy a její diskoloraci do oranžova. Zjistili jsme, že je praktické archivovat pracovní model, anebo si již s první epitézou vyrobit ihned její duplikát. Pacient je tak má připraven pro případ ztráty či poškození originálního výrobku. Novou epitézu jsme zhotovali ve dvojím provedení.

ZÁVĚR

V dentální implantologii a parodontologii je gin-givální epitéza mnohdy jedinou možností řešící kosmetický a funkční defekt po ukončení léčby, tzn. nejenom vytváří anatomický tvar dásní, ale brání též úniku vzduchu při řeči a retenci potravy. Po parodontologické terapii dochází k ústupu gingivy a výraznému zvětšení mezizubních prostor. V této případě jejich vyžívá pro retenci epitézy. V našem případě bylo nutné epitézu kotvit na konstrukci fixního můstku. Proto jsme využili retenční zařízení ve formě kulíčkových výstupků, sloužících jako patrice. S obdobným řešením jsme se v námi prostudované literatuře nesetkali a jeví se nám jako originální.

LITERATURA

1. Beaumont, A. J. Jr.: An overview of esthetics with removable partial dentures. *Quintessence Int.*, 33, 2002, s. 747–755.
2. Blum, W.: *Implantologie und Prothetik*. Heidelberg: Hüthig, 1994.
3. Dřízhal, I., Slezák, R.: *Základy parodontologie*. UK, 1993.
4. Heydecke, G., Schnitzer, S., Türp, J. C.: The color of human gingiva and mucosa: visual measurement and description of distribution. *Clin. Oral. Invest.*, 2005, 9, s. 257–265.
5. <http://www.zuby.cz/clanek/286-na-odhalene-kryky-pruznat-dasnova-epiteza/>
6. Šimůnek, A. a kol.: *Dentální implantologie*. NUCLEUS HK, 2001.
7. Tvrdoň, M.: *Stomatologická protetika*. Science, Bratislava, 1999.

MUDr. Zdeněk Kadlec
Klinika zubařského lékařství LF UP a FN
Palackého 12
772 00 Olomouc
e-mail: zkadlec@upol.cz